

Lesions dermatològiques



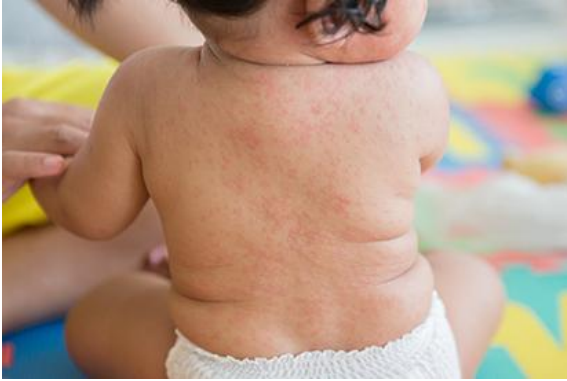

Exantema sobtat



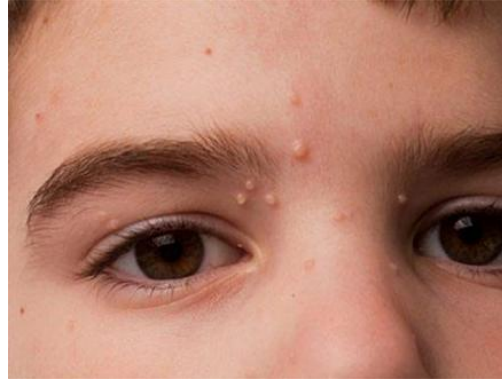

Mollusc



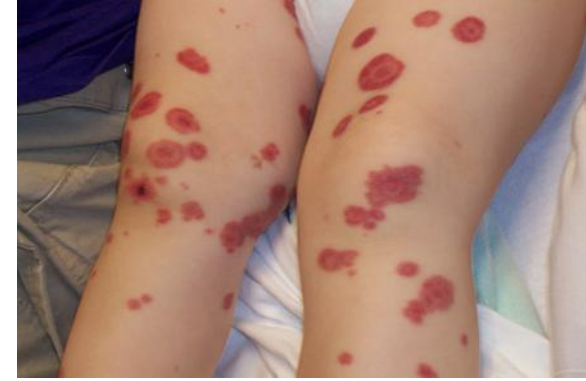

Púrpura



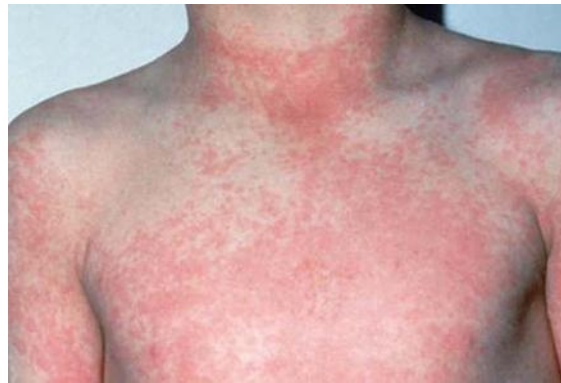

Escarlatina



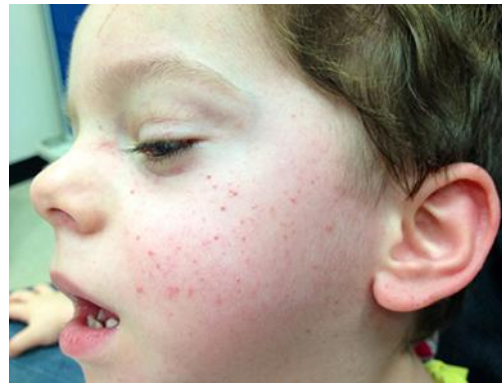

Petèquies



Picades d'insecte



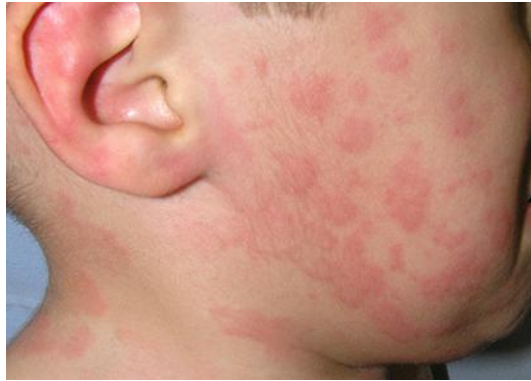

Urticària



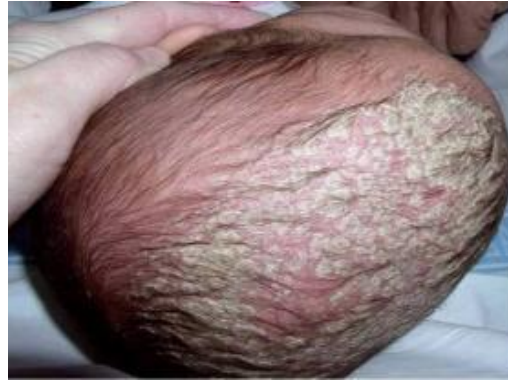

Crosta làctia



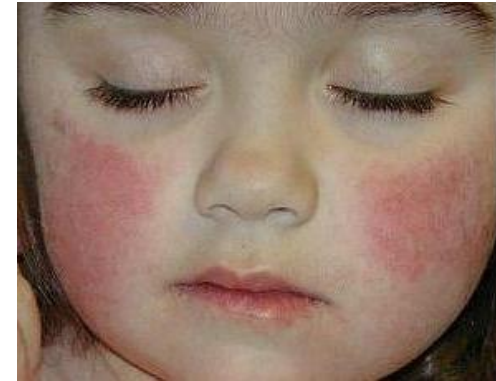

Megaloeritema



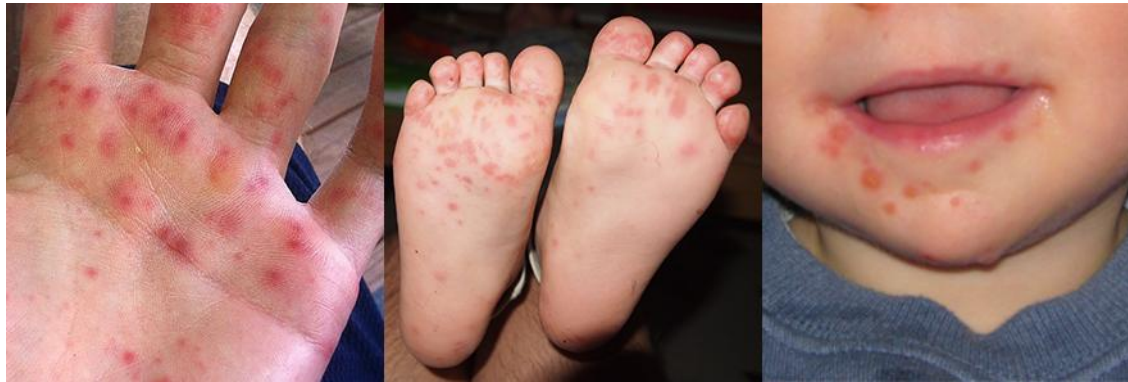

Malaltia mà-peu-boca



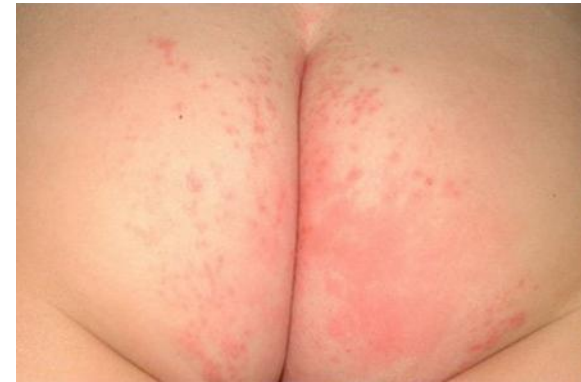

Dermatitis dels bolquers